Anatomía interna de las tortugas marinas

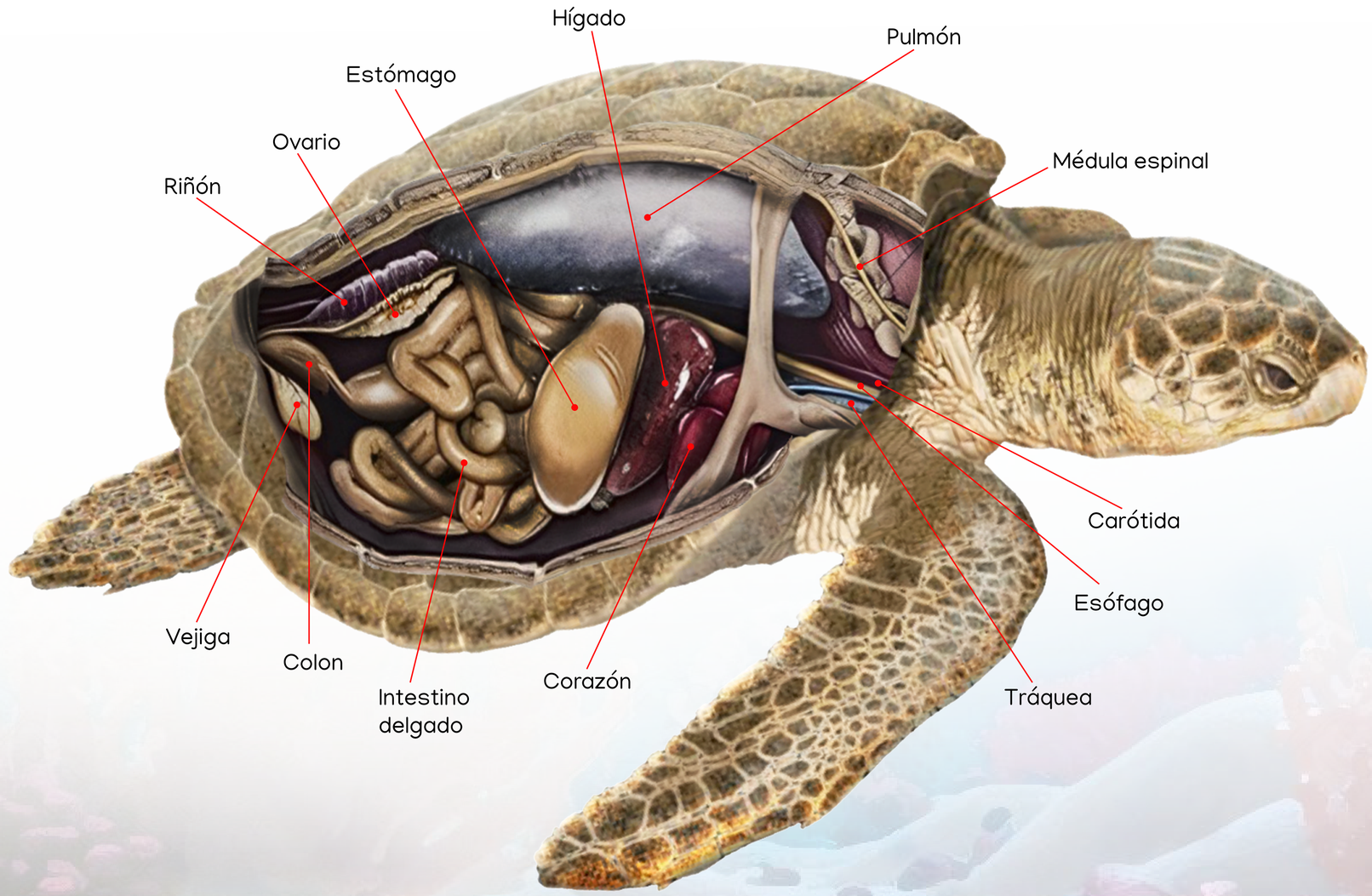

Sistema óseo

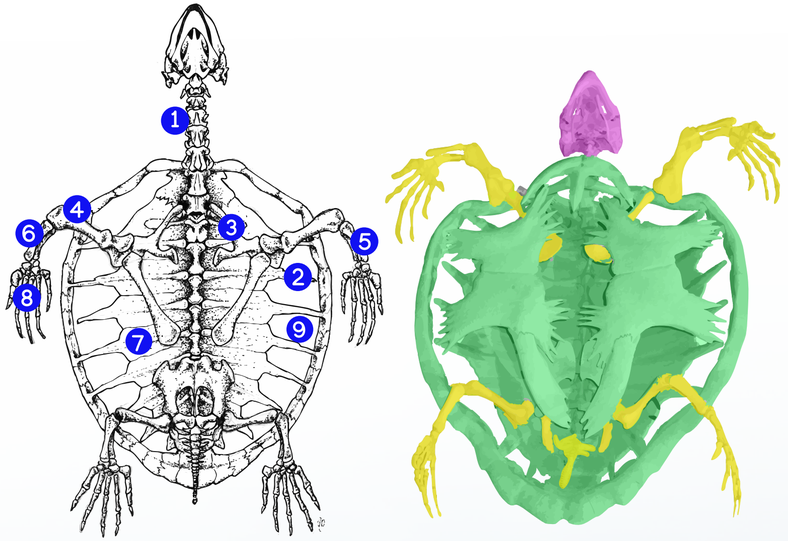

Así se observa un esqueleto de una tortuga marina. Note que las aletas poseen cinco dedos debajo del tejido y escamas que presenta.

1. Vértebras
2. Costillas
3. Escápula
4. Húmero
5. Radio
6. Cúbito
7. Coracoides
8. Tarsos, metatarsos y falanges.
9. Fontanela

- Cráneo
- Esqueleto axial
- Esqueleto apendicular

Fuente: Lara (2015).

La aleta es una estructura débil y vulnerable, sus huesos son pequeños y dan cabida a poco tejido para sus músculos. Es por esta razón que se pide no halarla ni levantarla de las aletas.